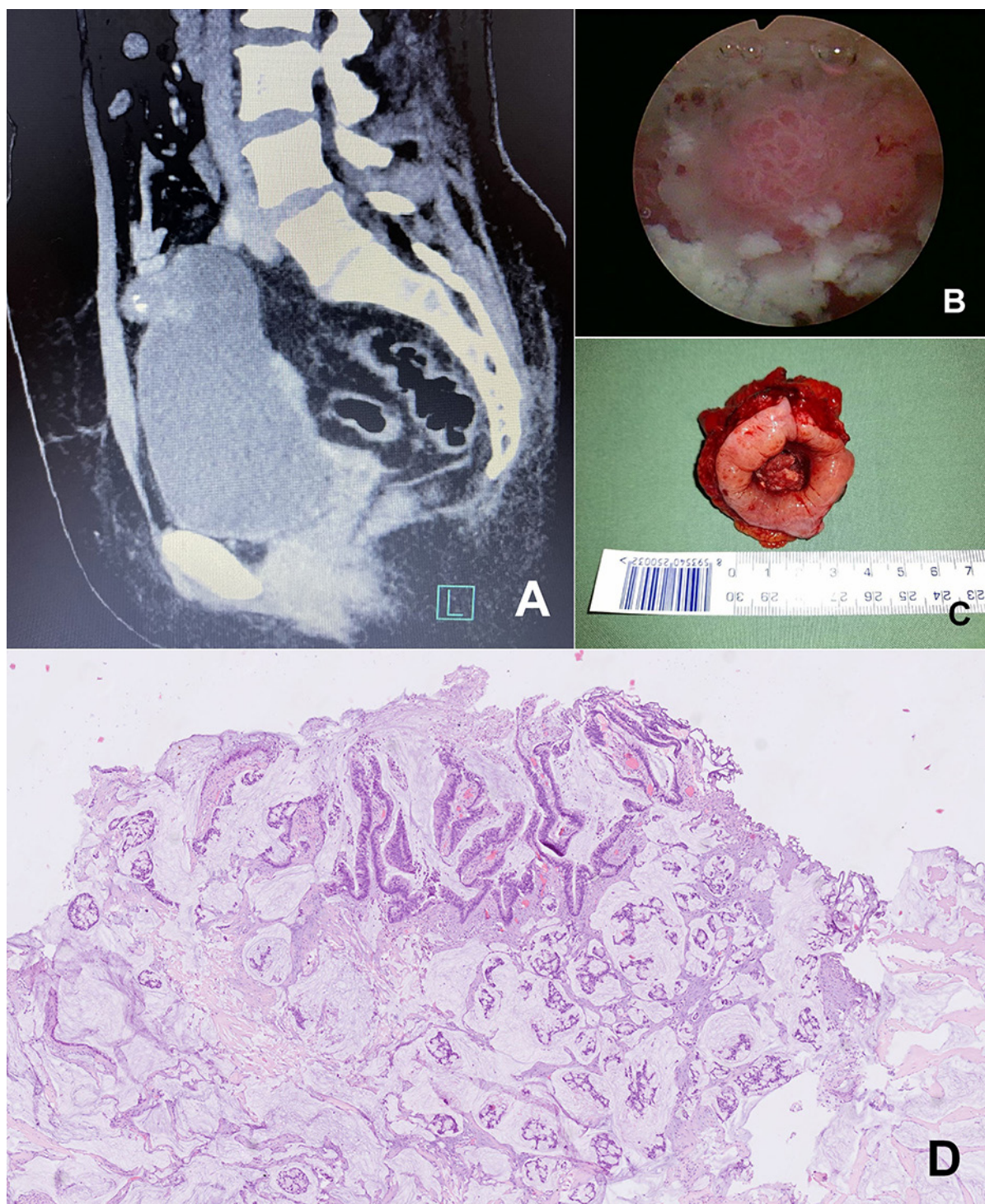




Obr. 2. Urachální non-cystický mucinózní (koloidní) adenokarcinom na CT (A), při cystoskopickém vyšetření (B), resekát tumoru (C) a histologický nález – barveno hematoxylin-eosinem (D)

Fig. 2. Urachal non-cystic mucinous (colloid) adenocarcinoma on computer tomography (A), during cystoscopic examination (B) macroscopic specimen after resection (C) and histological appearance of the tumour, staining hematoxylin-eosin (D)

pojem „smíšená neuroendokrinní neoplazie“. Tento tumor má neuroendokrinní a non-endokrinní komponentu, doporučováno je udávat procentuální

zastoupení obou komponent v tumoru. U NET GU WHO jasně nestanovuje gradingový systém, ovšem doporučuje užívat systém zavedený pro