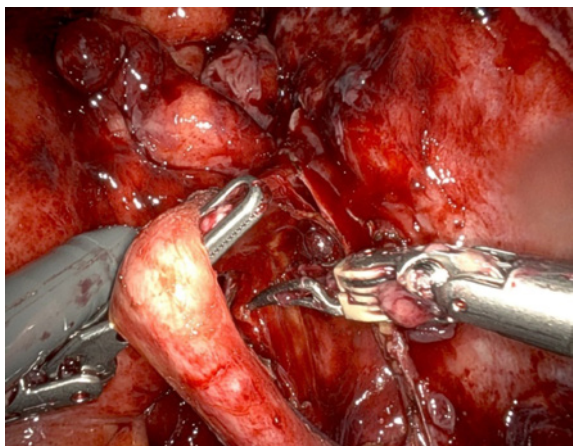
Obr. 4. Pravý ureter

Fig. 4. The right ureter



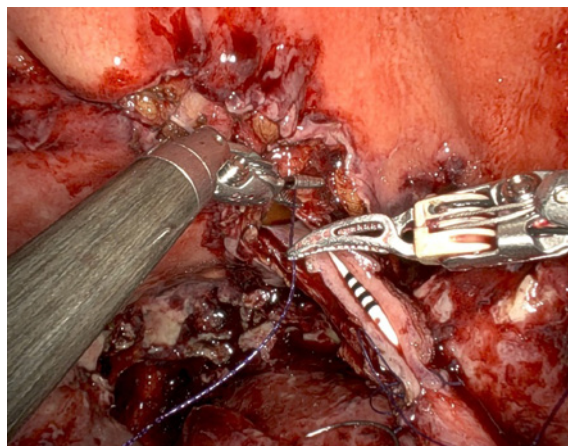

Obr. 7. Zavedený ureterální stent a sutura laloku samokotvícím vstřebatelným stehem

Fig. 7. Inserted ureteral double loop stent and suture of flap with barbed self-anchoring absorbable stitch



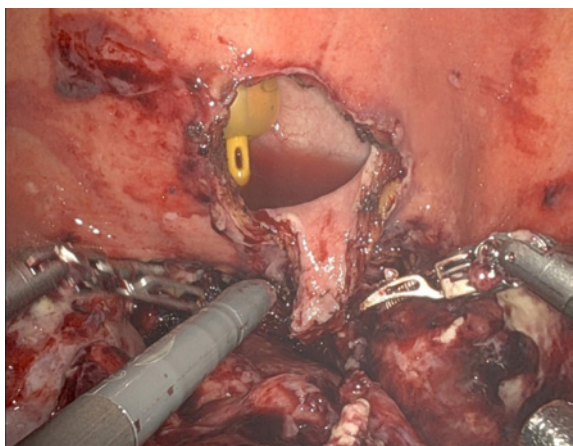

Obr. 5. Boariho lalok z močového měchýře

Fig. 5. Boari flap from the urinary bladder



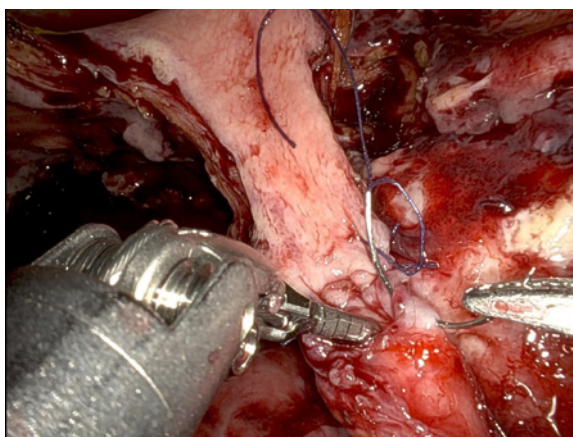

Obr. 6. Anastomóza Boariho laloku se spatulovaným ureterem jednotlivými polyglaktinovými stehy 4-0

Fig. 6. Anastomosis of Boari flap with spatulated ureter with single stitches polyglactin 4-0



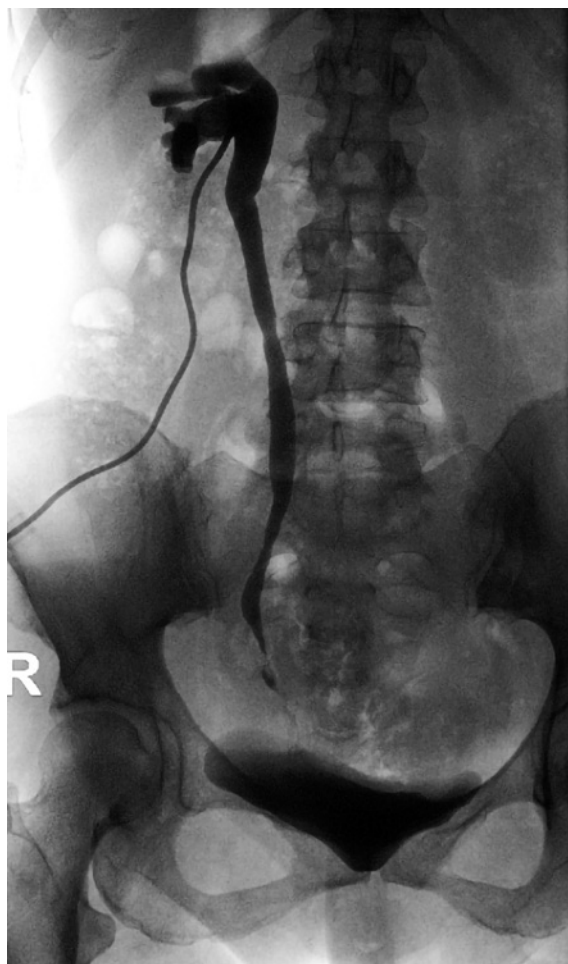

Obr. 8. Pět týdnů po reimplantaci nefrostomogram, ureter (bez stentu) průchodný, bez extravazace

Fig. 8. Five weeks after ureterocystoneoanastomosis nephrostomogram, ureter (without stent) passable, no extravasation