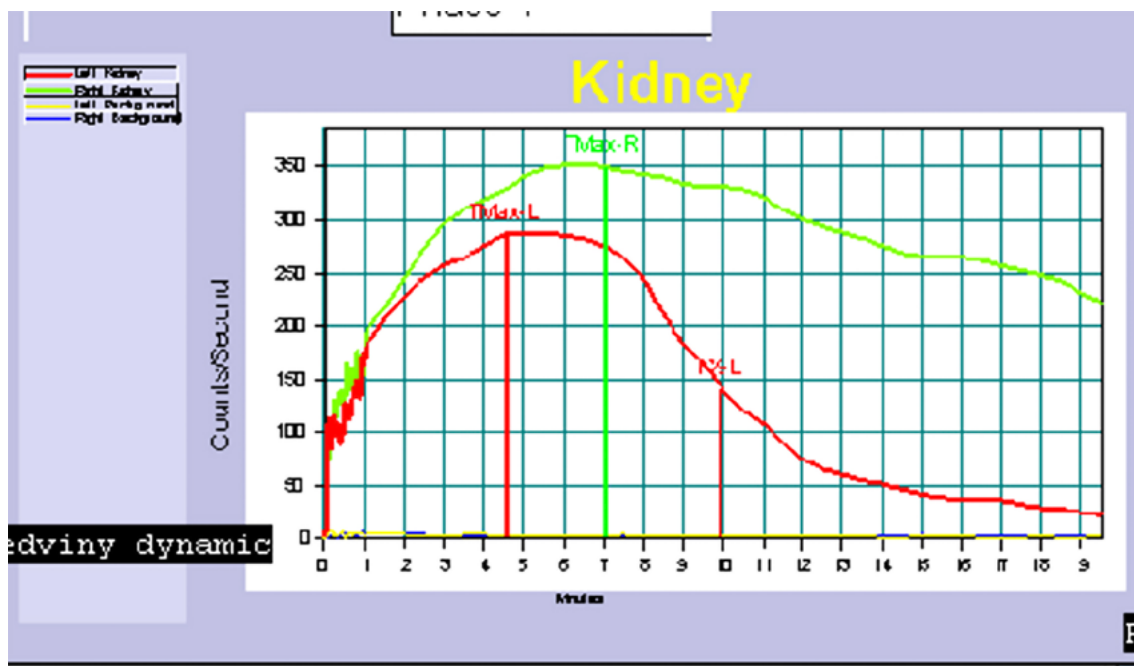
Obr. 3. Dynamická scintigrafie ledvin

Fig. 3. Dynamic renal scintigraphy



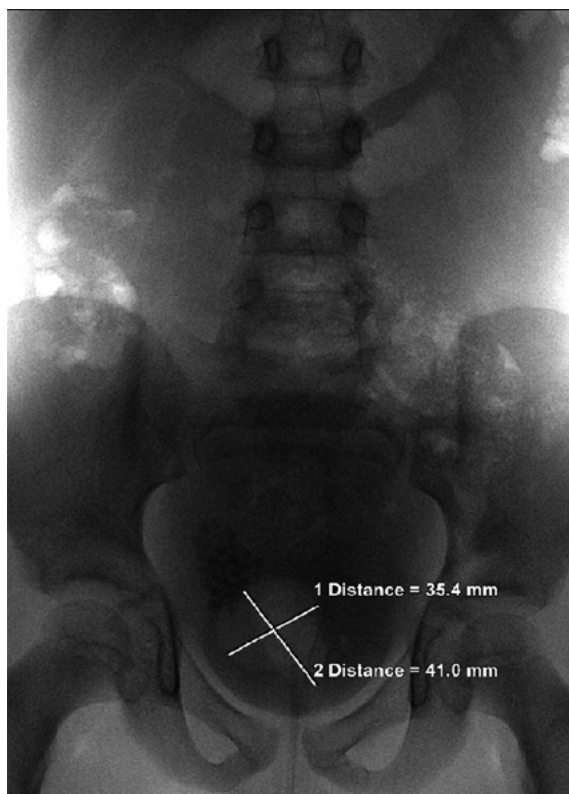

Obr. 4. Cystografie a pravostranná ureterokéla

Fig. 4. Cystography with the right ureterocele within the bladder

jedno ústí. Po discizi ureterokély patrna mnohočetná žlutavá ureterolitiáza (Obr. 7). Výměna přístroje za



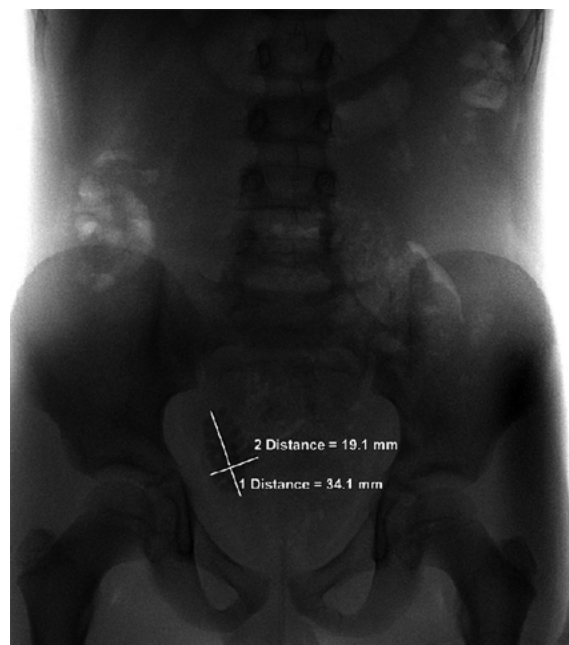

Obr. 5. Cystografie a mnohočetné konkrementy v pravostranném močovodu

Fig. 5. Cystography with multiple stones in the right ureter

semirigidní ureteroskop a pomocí kličky Porgess extrahováno 25 konkrementů. Při ascendentní ureteropyelografii se zobrazuje mnohočetná nefrolitiáza (patrně docházelo k volnému pohybu konkrementů v dilatovaném dutém systému a močovodu vpravo), zaveden access sheath Olympus 10-12 Ch a flexibilní ureteroskop Olympus URF V3 (Obr. 8), provedena trypse a částečná extrakce litiázy. Následně výkon