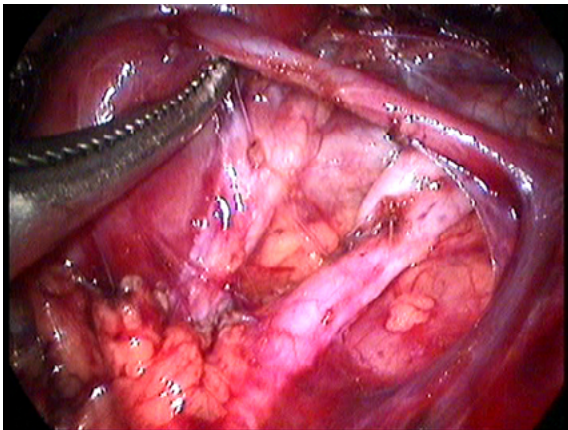
Obr. 3. Uvolněný močovod horního a dolního segmentu pravé ledviny s kompletním zdvojením; jako vedlejší nález aberantní cévní svazek pro dolní pól (zdroj: archiv autora)

Fig. 3. Mobilised both ureters in case of complete duplication of the right kidney; aberrant vessel for lower pole of the kidney as a coincidence (source: author's archive)



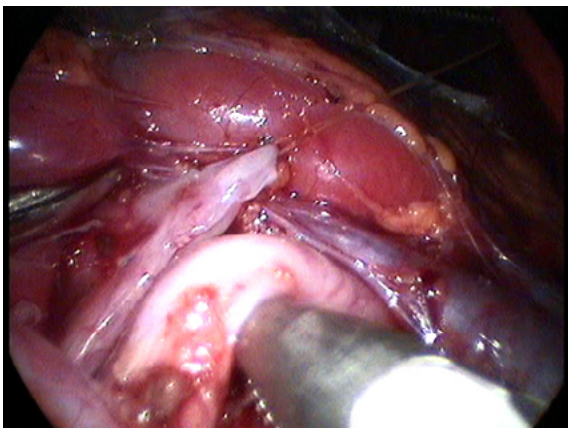

Obr. 5. Určení místa přerušení megaureteru horního segmentu (zdroj: archiv autora)

Fig. 5. Determination of transection of the upper moiety megaureter (author's archive)

-ureterální přechod až do proximálního ureteru. Po sešití zadní části anastomózy protahujeme ureterální katétr zavedený do dolního segmentu skrz budoucí anastomózu a vysouváme jej do megauretru horního segmentu. Poté dokončujeme suturu anastomózy dokončením přední stěny. Ke stabilizaci a lepší expozici pánevičky dolního segmentu pro suturu anastomózy, používáme stabilizační steh založený přes břišní stěnu a zatkotvený do horního okraje pánevičky. Jeho napětí



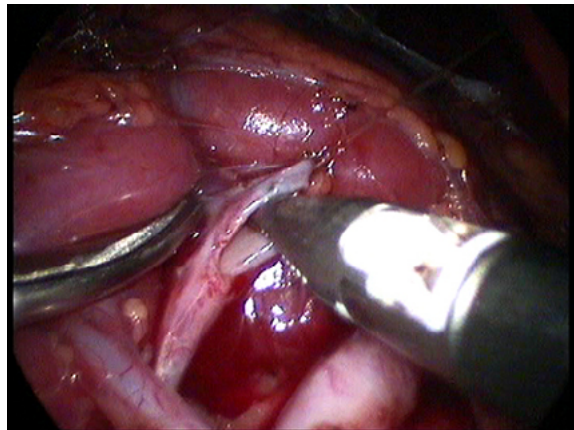

Obr. 4. Podélně otevřená pánevička dolního segmentu pravé ledviny (zdroj: archiv autora)

Fig. 4. Longitudinally opened lower-moiety pelvis of right kidney (source: author's archive)



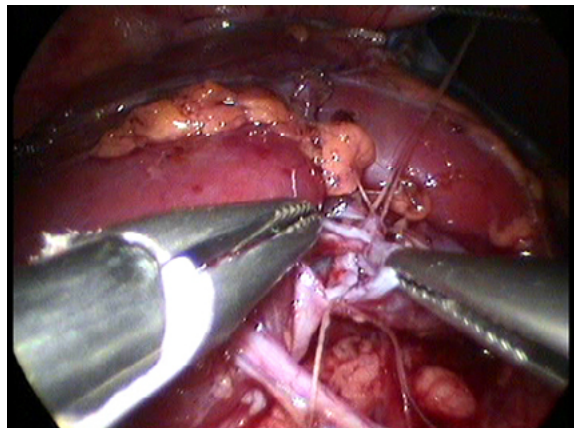

Obr. 6. Dokončená sutura zadní stěny pyelo-ureterální anastomózy (zdroj: archiv autora)

Fig. 6. Completed suture of the posterior part of anastomosis (author's archive)

upravujeme podle potřeby v průběhu šití anastomózy. Po dokončení anastomózy pokračujeme megaureterektomií. Ve většině případů subtotální, kdy odstraňujeme megaureter až do pánve pod zkřížení s velkými cévami. Ureterální katétr v močovodu dolního segmentu v této fázi usnadňuje bezpečnou preparaci. Je-li předoperačně prokázán reflux do megaureteru, snažíme se o jeho extirpaci až ke stěně měchýře.

V případě, že předoperační vyšetření vylučuje vezikoureterální reflux do megaureteru, je možné ponechat pahýl otevřený. Zlepšuje se tak vyprázdnění distálního pahýlu a jeho regrese, zejména v okamžiku, kdy je ureterální ústí ekto-